世界のスプリント画像事例

Facebookグループ Orfit Splinting & Rehabilitation Groupから抜粋

外傷

母指IP過伸展





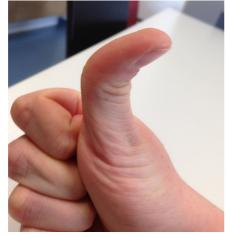

素材:オルフィキャスト

母指MP過伸展





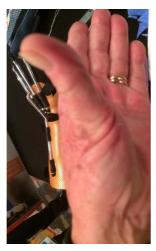

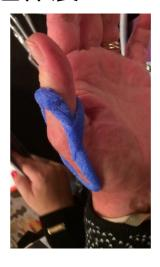

素材:オルフィキャスト

母指MP過伸展





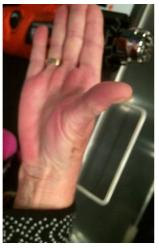

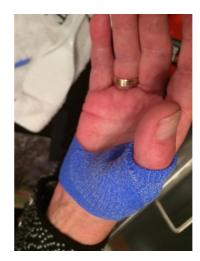

素材:オルフィキャスト

PIP形成術後の固定(海で使用)



素材:オルフィキャスト

第3·4指PIP屈曲拘縮(術後)



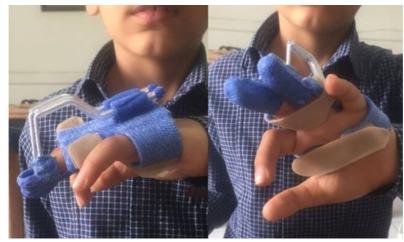

素材:オルフィキャスト

ゴール: 収縮した皮膚・腱のストレッチ、伸筋腱の増強、槌指変形の回避

TFCC損傷



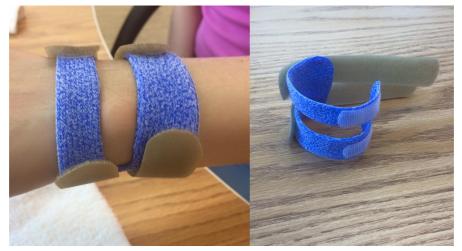

素材:オルフィキャスト

PIP関節硬直(鋸による外傷)





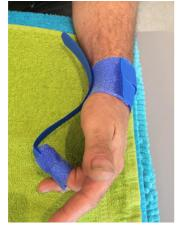

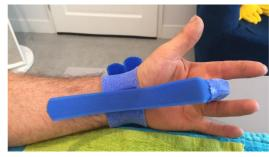

素材:オルフィキャスト

環指MP関節固定→ 環指PIP•中指MP関節屈曲改善(外傷)



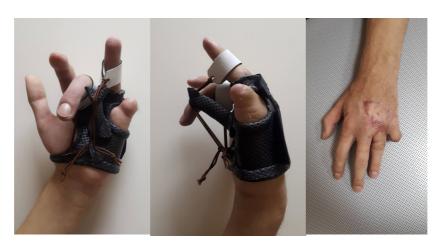

素材:オルフィライト





ばね指



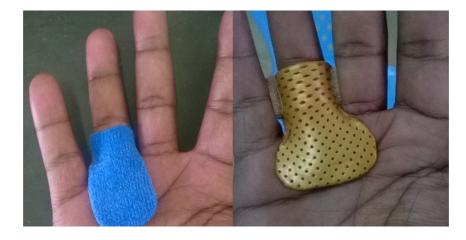

素材:オルフィキャスト、オルフィットカラーズNS ゴールド 2,0mm厚 穴小

ばね指



素材:オルフィキャスト、オルフィットソフト 1,6mm厚 穴小

PIP関節過伸展と遠位運動の防止 (腱・靭帯の治療)



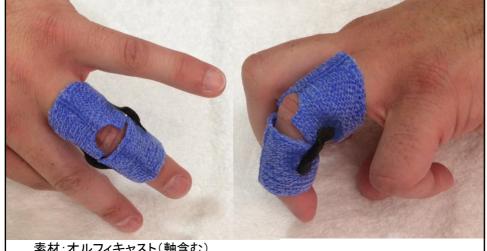

素材:オルフィキャスト(軸含む)

骨接合術後の遠位上腕骨分離抑止



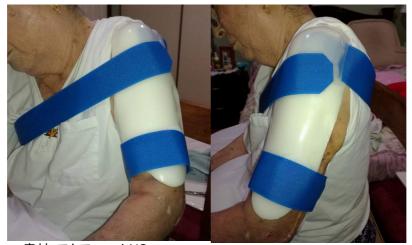

素材:アクアフィットNS

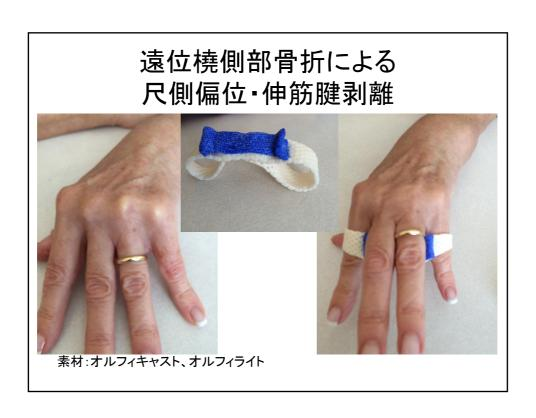

橈側側副靭帯と伸筋腱完全剥離によ る第3指MP関節脱臼











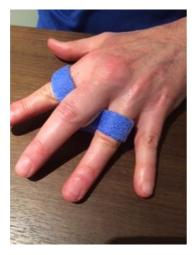

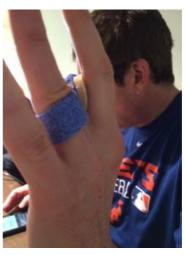

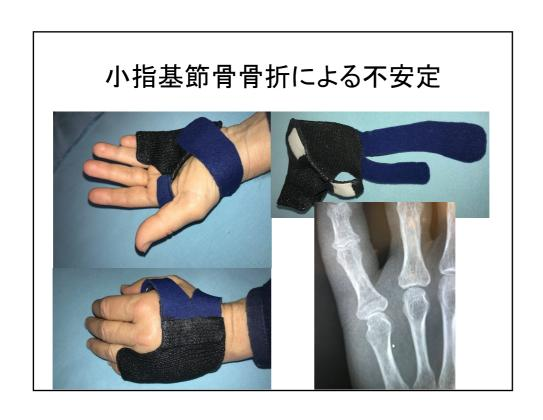

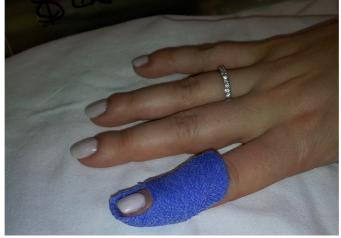

素材:オルフィキャスト









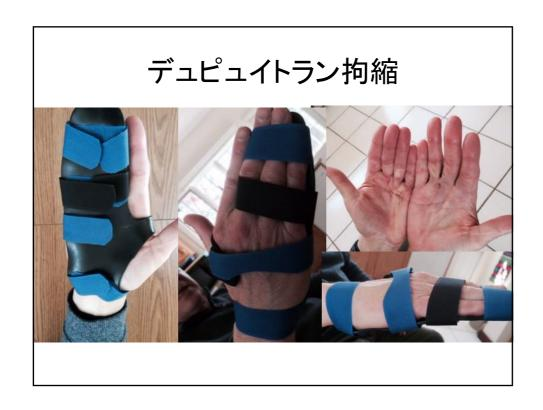

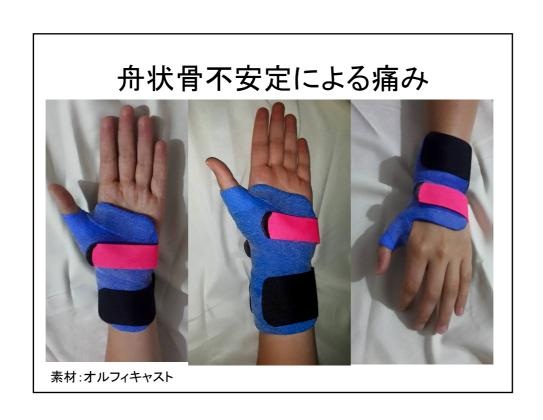

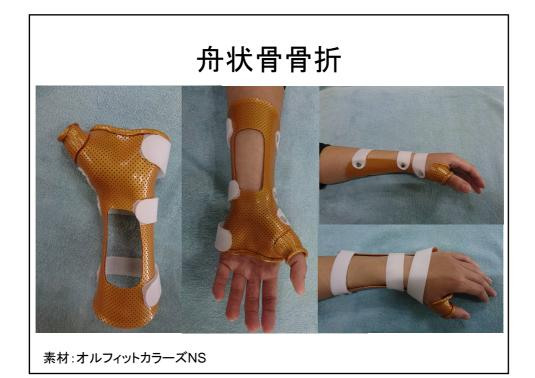

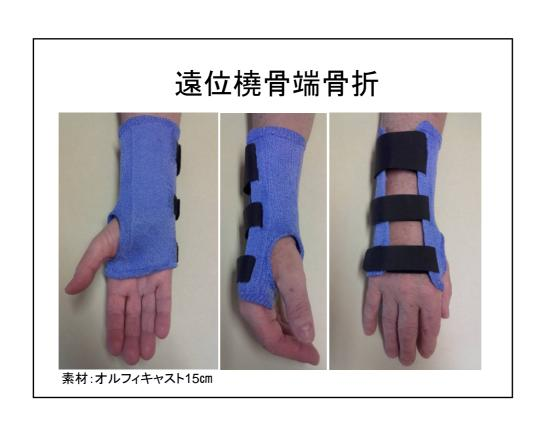

火傷による損傷



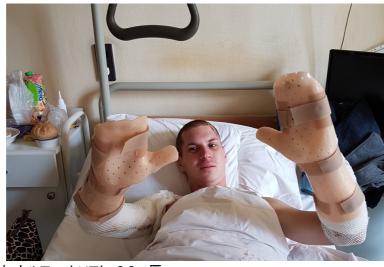

素材:オルフィットソフト 3,2㎜厚

鼻骨骨折



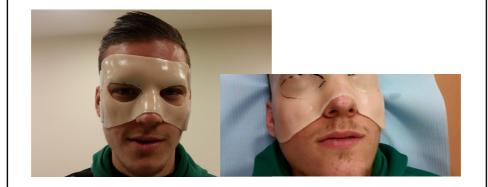

鼻骨骨折



素材:オルフィライト

鼻骨骨折



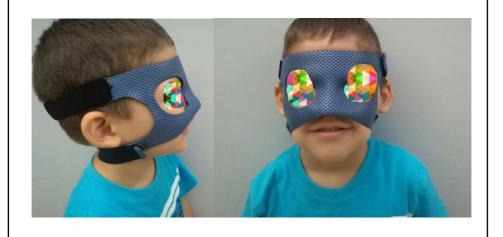

素材:オルフィライト

鼻骨骨折



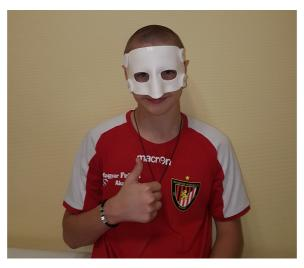

素材:オルフィットエコ ※ハンガリーのサッカー選手



